



Anatomía de la Monarca

- ① Antenas
- ② Probóscide
- ③ Parte delantera del ala
- ④ Abdomen
- ⑤ Ojo compuesto
- ⑥ Pierna
- ⑦ Ala trasera
- ⑧ Espiráculo



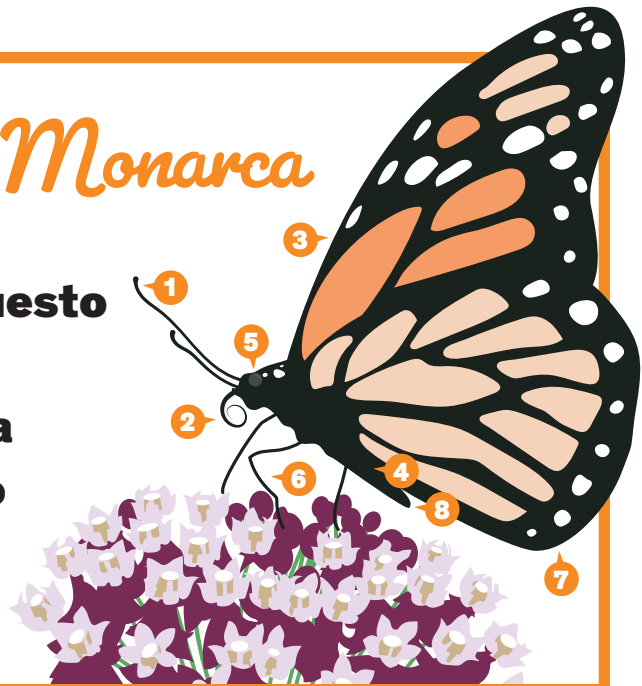

Visite heritagegarden.uic.edu para obtener más información